

PROVA NON ESTRATTA

9/10/2016 Bu-etr

Pede Tironi Alessandro Anticelli

**DOMANDE CONC. PUBBL. PER N. 4 POSTI DI DIR. MEDICO -
PATOLOGIA CLINICA - POU GRASSI-CPO-USL ROMA 3 - PROVA
PRATICA - BUSTA 2**

[Handwritten signature]

[Handwritten signature]

[Handwritten signature]

1) **Nell'esame microscopico del liquor cosa si può osservare?**



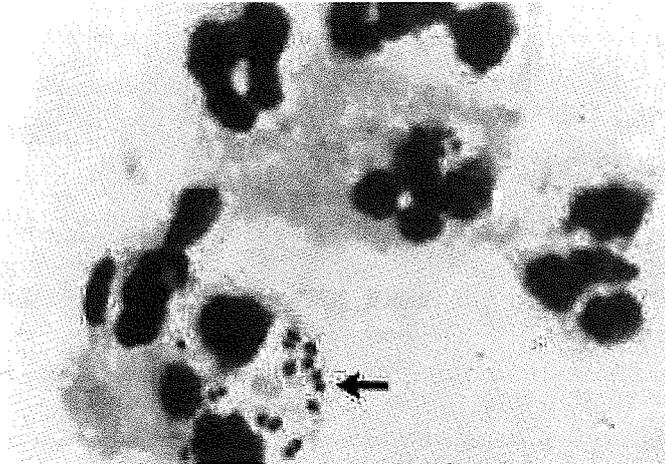

- A linfociti
- B monociti
- C cellule epiteliali
- D granulociti neutrofili

2) **Nel citoplasma della cellula indicata dalla freccia cosa è possibile rilevare?**

- A bacilli gram negativi
- B cocchi gram negativi
- C cocchi gram positivi
- D nulla di significativo

3) **Quale può essere il sospetto diagnostico?**

- A Non è possibile supporre alcuna patologia
- B presenza di bacilli alcool acido resistenti
- C Meningite da pneumococco
- D Meningite da meningococco

4) **Quali altri esami è utile eseguire nel liquor cefalorachidiano?**

- A Conta delle cellule
- B Conta delle cellule, esame chimico fisico, esame batterioscopico, esame culturale
- C esame chimico fisico, esame batterioscopico
- D Conta delle cellule ed esame chimico fisico

5) **Nei casi più gravi quale potrebbe essere l'esito di questa patologia?**

- A Temporanea perdita di coscienza
- B E'una patologia benigna
- C coagulazione intravascolare disseminata
- D Febbre elvata e alterazione delle proteine della fase acuta